

APLICACIONES CLÍNICAS DEL TC EN VETERINARIA: ÁMBITO MUSCULOESQUELÉTICO Y COLUMNA



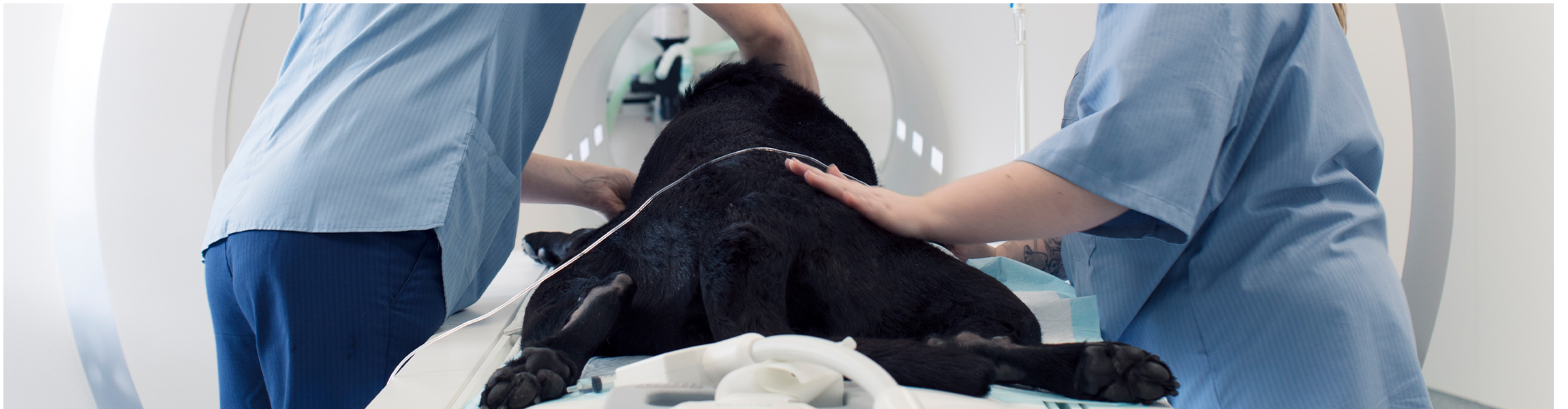

La tomografía computarizada (TC) es una técnica de diagnóstico por imágenes que ayuda a los veterinarios a identificar fracturas, lesiones y otras afecciones. En este mail vamos a mostrarte otros usos dentro del ámbito musculoesquelético y de columna pueden ayudar a diagnosticar una patología con mayor precisión, gracias el TC:

ÁMBITO MUSCULOESQUELÉTICO

- **Displasia de codo.**
- **Osteocondrosis.**
- **Hombro, tarso, rodilla.**
- Valoración de **enfermedad degenerativa articular.**
- **Masas de tejido blando** (por ejemplo, fibrosarcoma).
- **Lipomas infiltrativos**, intramusculares.
- **Fracturas complejas.**
- **Neoplasia ósea.**
- **Cuerpos extraños.**

COLUMNA

- **Enfermedad discal.** Especialmente útil en perros condrodistróficos con tendencia a la mineralización discal, en los que puede no ser necesaria la mielografía. Sin embargo, en la mayoría de los casos, es necesario realizar la mielografía para poder visualizar la lesión extradural y evaluar el grado de compresión medular.
- **Discoespondilitis.**
- **Fracturas y luxaciones.**
- **Neoplasia vertebral.**

¡Recuerda! Nuestro centro cuenta con el equipo y la experiencia necesarios para proporcionar la mejor atención posible.

Accede a www.anicura.es/diagnostico-imagen-veterinario/ para contactar con nosotros.